site of joint



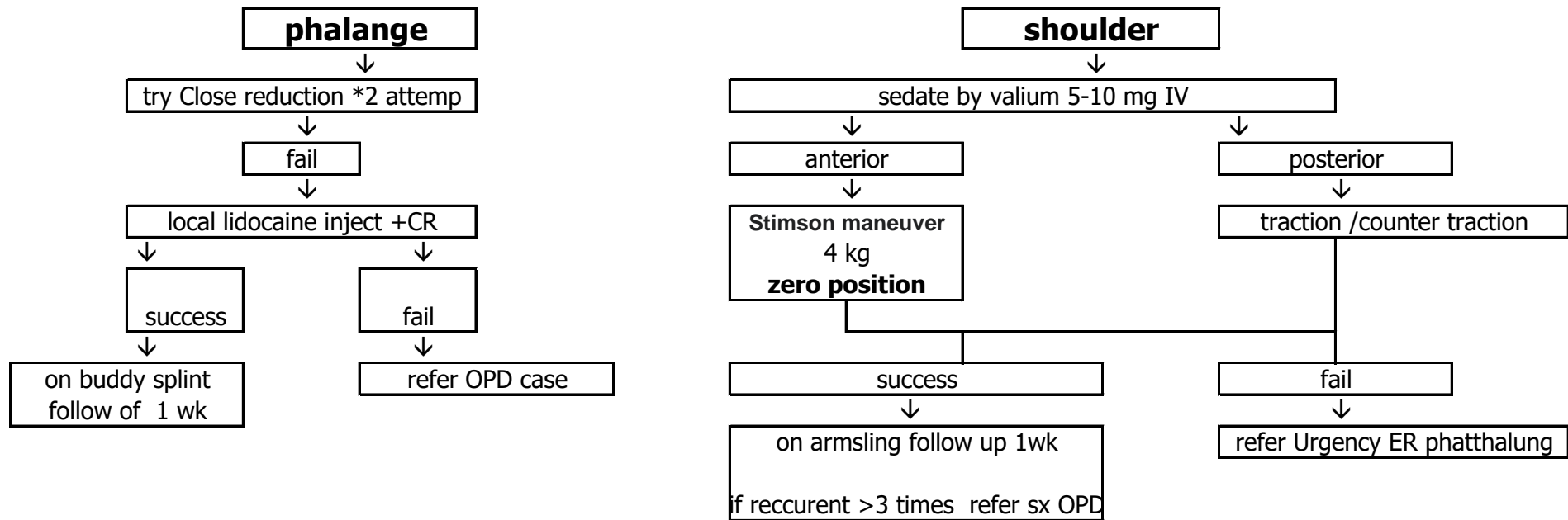

กรณีนอกเวลา ไม่มี film
 diagnosis by film or significant deformation of joint
 Shoulder reduction ได้ทันทีหากไม่มี film แต่หากไม่ success refer ทันที ไม่มีการนัดวันรุ่งขึ้นหรือ admit if marked swelling ddx fracture dislocate follow up film วันรุ่งขึ้นเสมอ แม้จะ success